quels sont les moyens du diagnostic ?





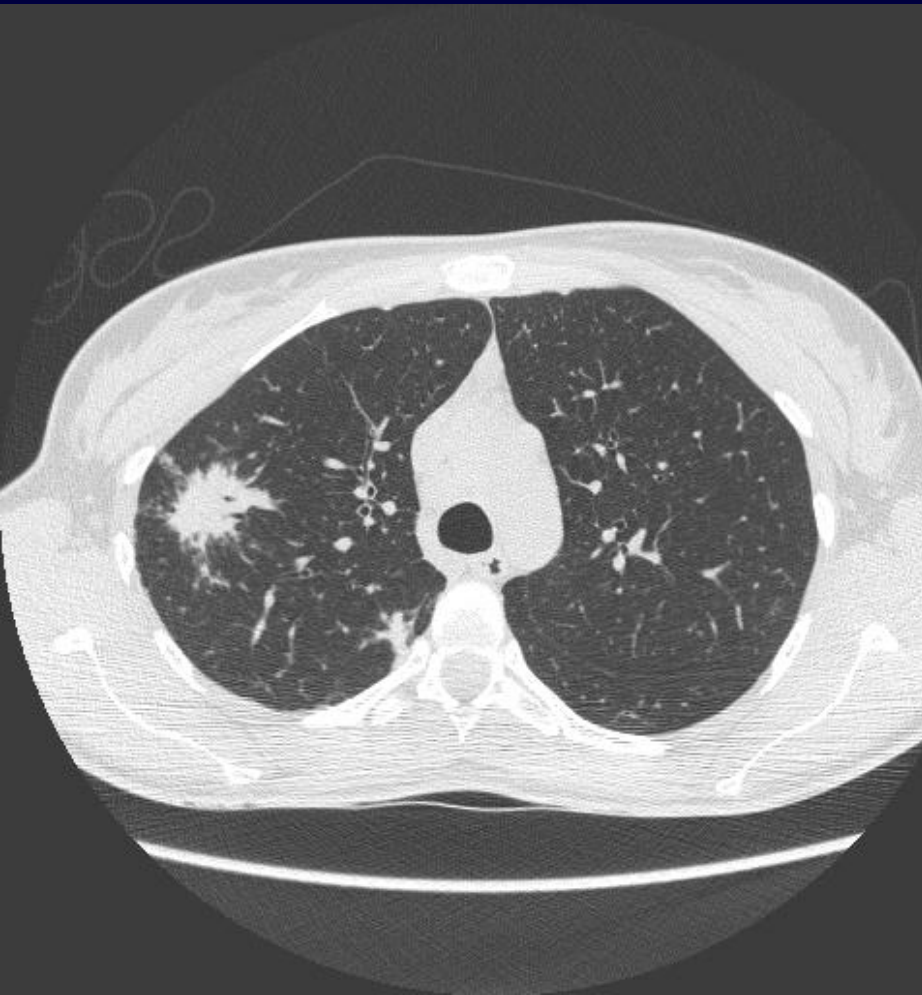

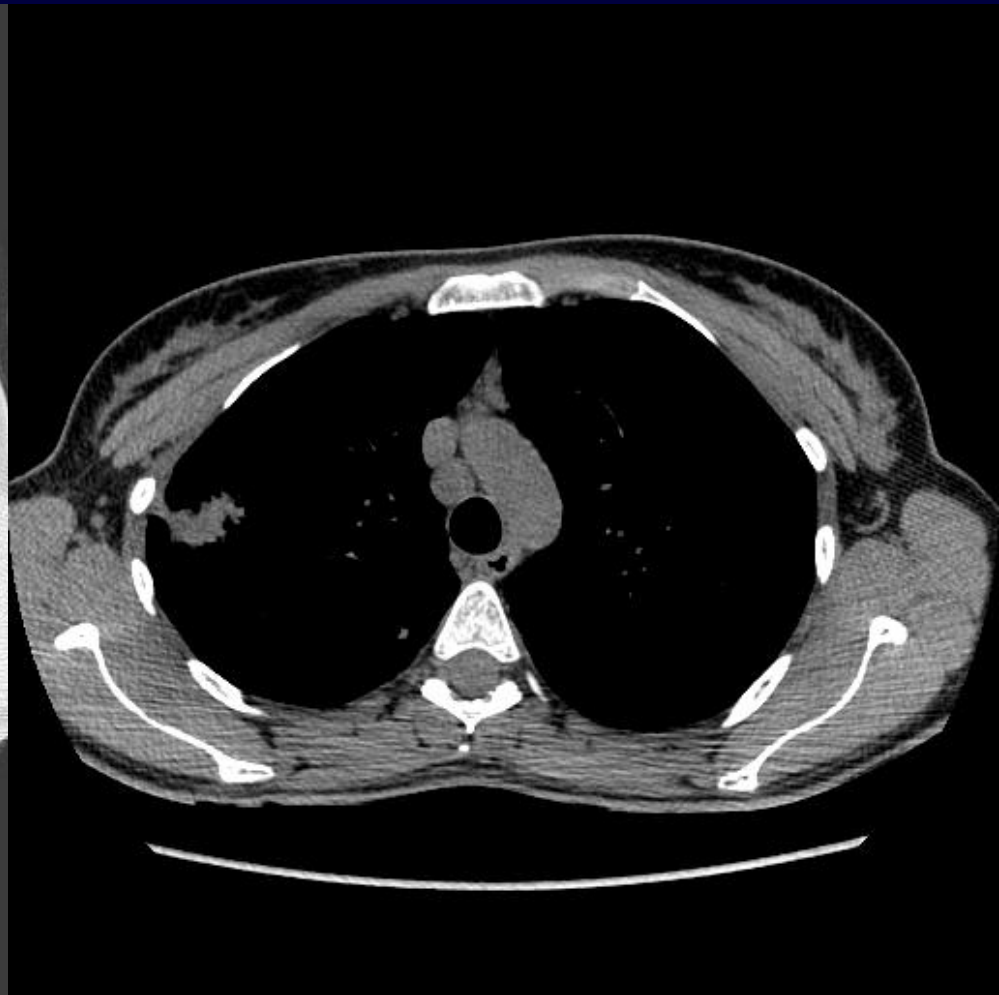

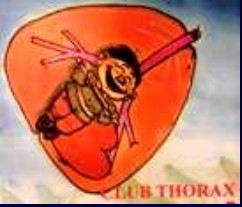

Sarcoïdose pseudo tumorale : diagnostic par médiastinoscopie et ponction trans pariétale





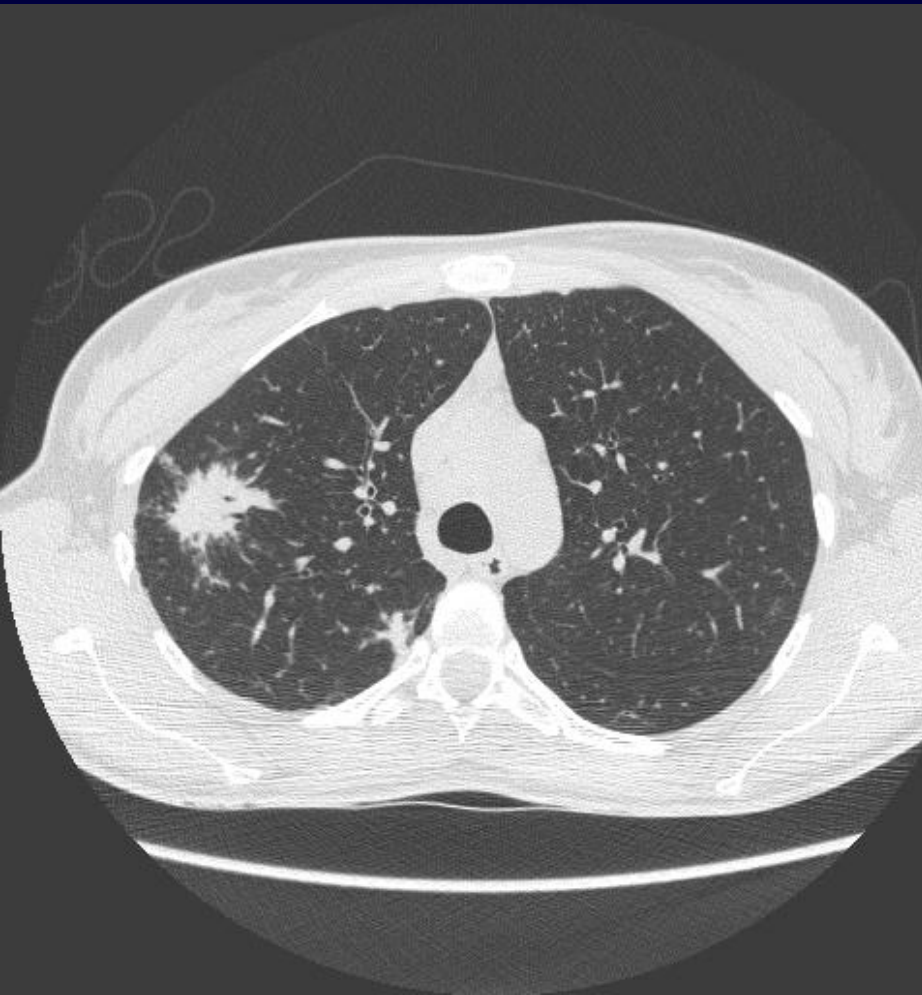

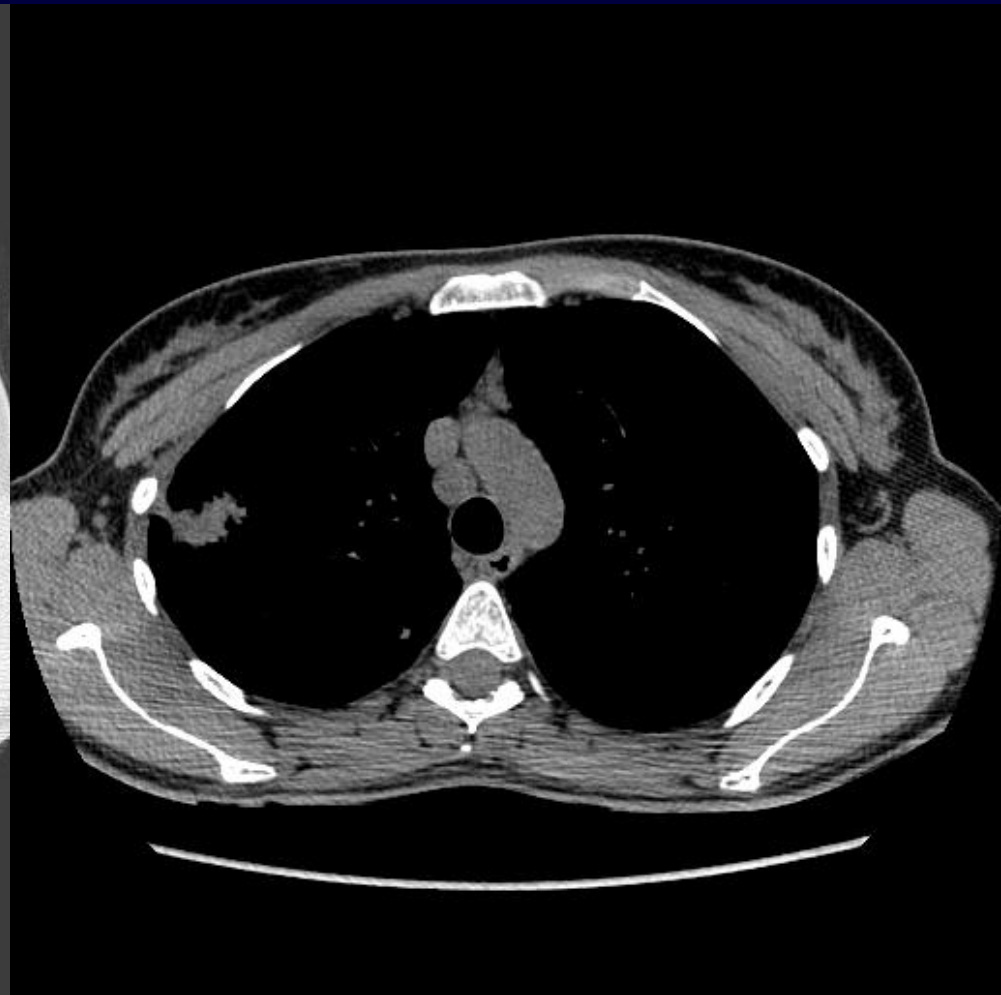

A rapprocher de la sarcoïdose de Mariette
(infirmière d'oncologie !!!)

